

# TEST RADIOLÓGICO

## ¿CUÁL ES SU DIAGNÓSTICO?



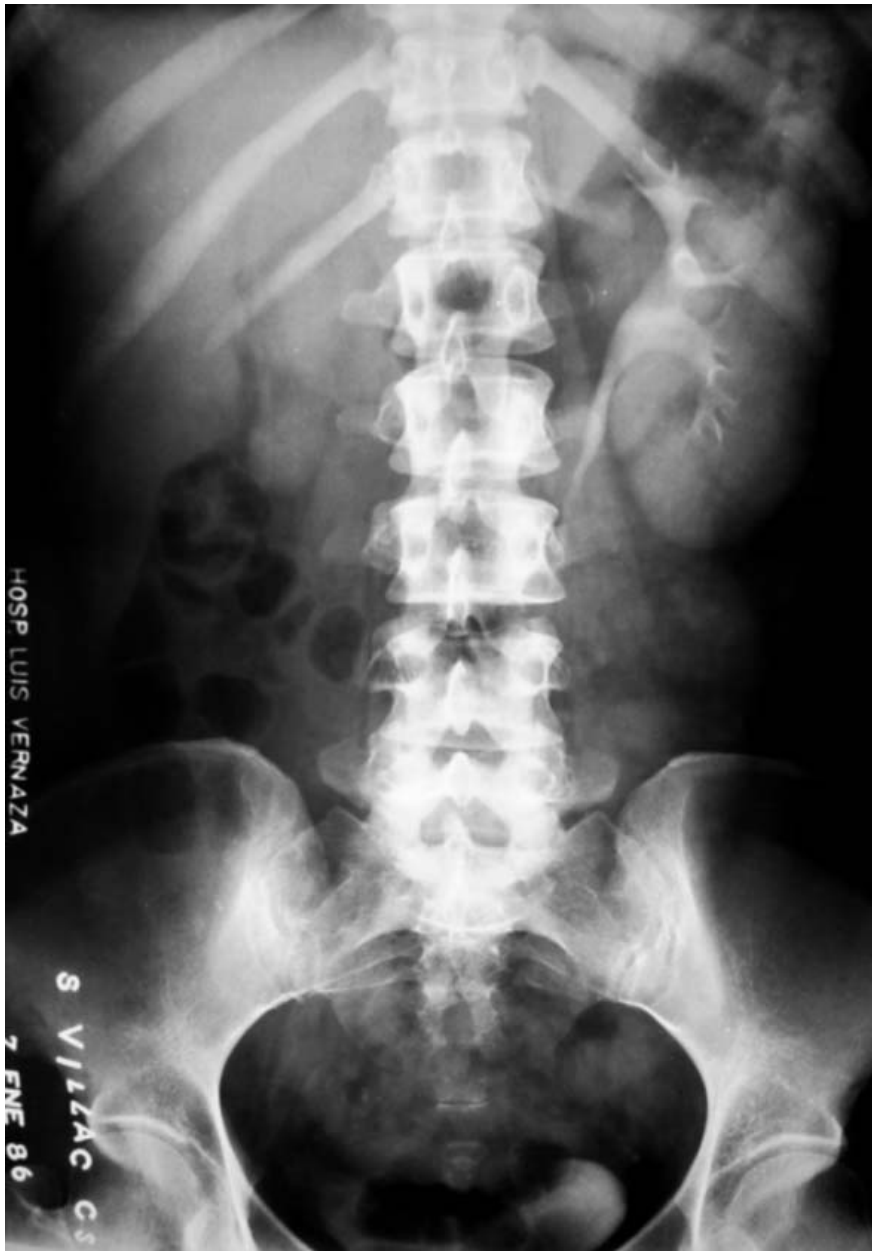

*Paciente de 50 años de edad que consulta el servicio de emergencias por dolor abdominal difuso de pocas horas de evolución, sin ninguna otra manifestación.  
En la simple de abdomen (sin preparar), se encontró lo que se visualiza en la imagen radiológica.*

*Respuesta en la página: 64*